Dev Üreter Taşı: Orijinal Görüntü

Dev Üreter Taşı / Giant Ureter Stone

Harun Türel, Mehmet Karabakan, Serkan Akdemir
Ankara Numune Eğitim ve Araştırma Hastanesi, Üroloji Kliniği, Ankara, Türkiye

25 yaşında erkek hasta yaklaşık 3 yıldır devam eden acil işeme hissi şikayeti ile polikliniğimize başvurdu. Özgeçmişinde özellik olmayan hastanın fizik muayenesinde patolojik bulguya rastlanmadı. Biyokimyasal parametreleri normal olup; üre/kreatinin: 25/0,99 mg/dl, tam kan sayımı normal (lökosit 7850 mm³, diğer parametereler normal), tam idrar tahlilinde her sahada 11 eritrosit, 81 lökosit izlendi, idrar kültüründe ise üreme olmadı. Direkt üriner sistem grafisinde sol üreter trasesinde taşla uyumlu görünüm izlendi. Hastanın üst-alt abdominal Bilgisayarlı Tomografisinde (BT) opaksız kesitlerde sol üreterde; üreteropelvik bileşeden başlayan, distale doğru boylu boyunca uzanan, yaklaşık 12 cm uzunluğunda en geniş yeri 3 cm olan üreter taşı ve bu taşın distalinde yaklaşık 3x1 cm boyutunda başka bir taş izlendi (Resim 1). Opaklı kesitlerde sol böbrekte fonksiyon olduğu alt kesimde parankimde incelme olduğu gözlandı. Hastaya, sol üreterolitotomi ve double- j üreteral stent yerleştirilmesi ameliyatı yapıldı (Resim 2). Hasta ameliyat sonrası 5. günde şifa ile taburcu edildi. Hastanın yapılan taş analizi sonucu struvit (Magnezyum amonyum fosfat) taşı olarak raporlandı.



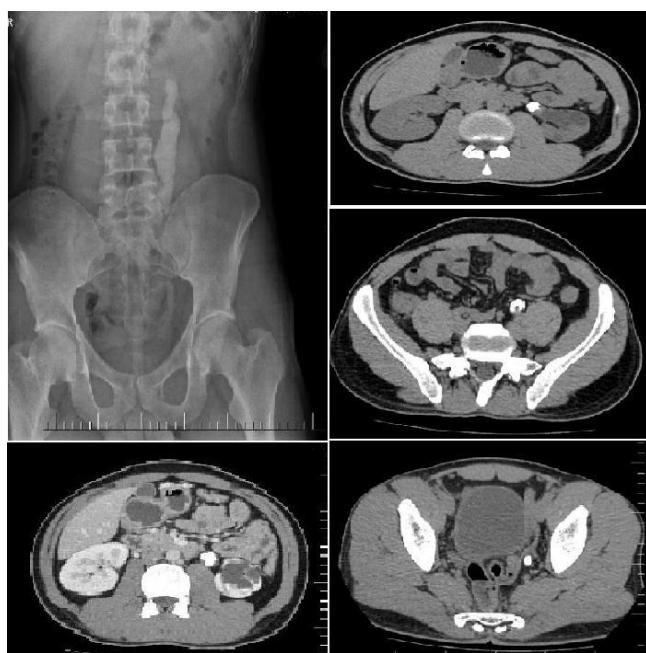

Resim 1. Hastanın DÜSG ve BT'sinde sol üreter taşlarının görünümü



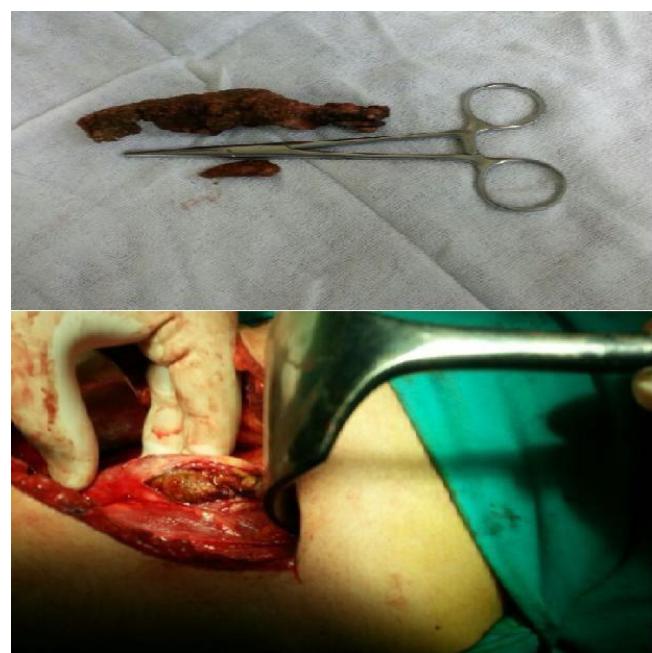

Resim 2. Üreter taşlarının ameliyat sırasında görünümü